Полушария и ствол головного мозга: артерии и черепные нервы (1х); бассейны кровоснабжения (0,6х); МРА в аксиальной проекции (0,5х) — нижняя поверхность



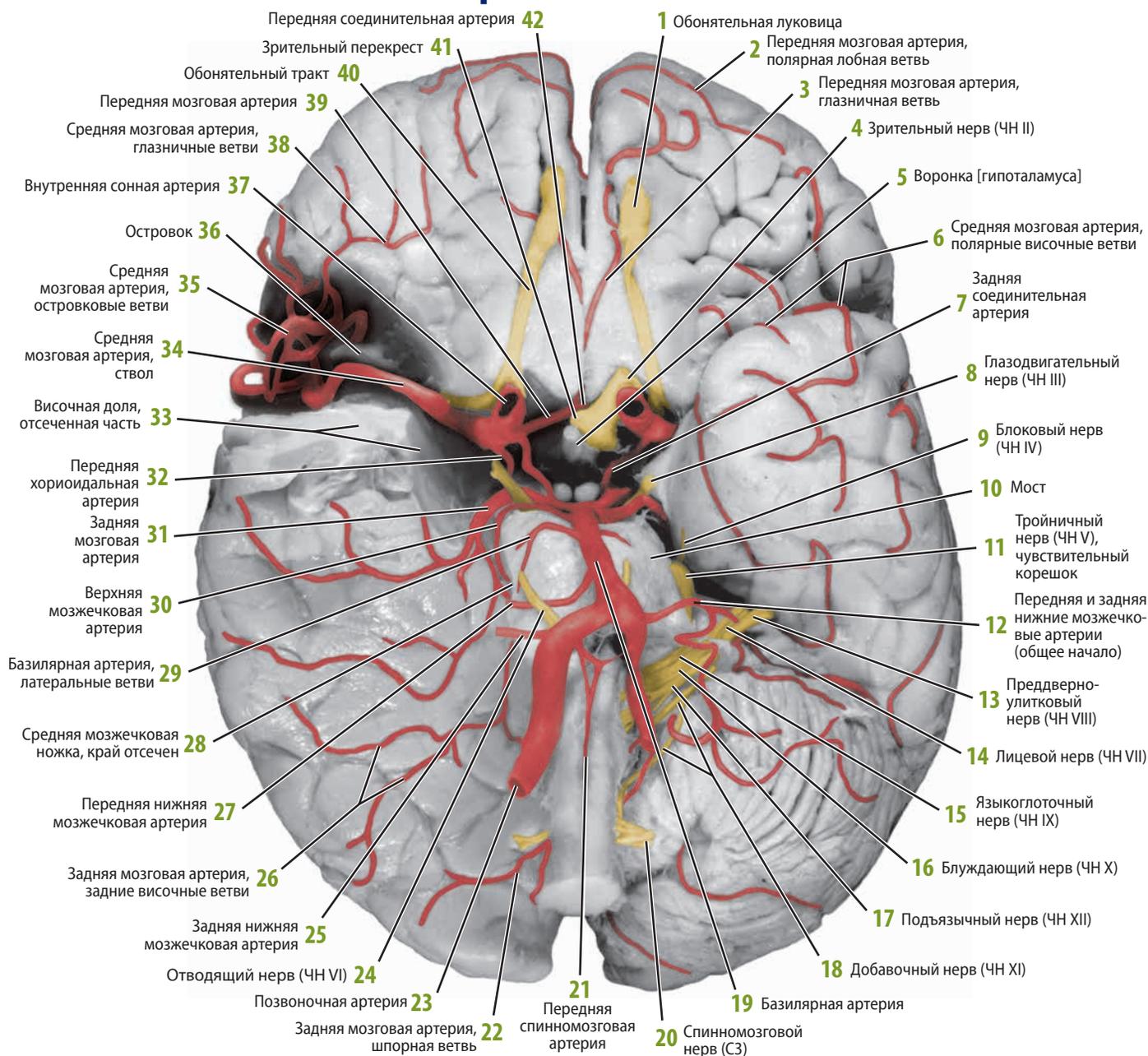

- Базиллярная артерия, латеральные ветви 29
- Базиллярная артерия 19
- Блоковый нерв (ЧН IV) 9
- Блуждающий нерв (ЧН X) 16
- Верхняя мозжечковая артерия 30
- Височная доля, отсеченная часть 33
- Внутренняя сонная артерия 37
- Воронка [гипоталамуса] 5
- Глазодвигательный нерв (ЧН III) 8
- Добавочный нерв (ЧН XI) 18
- Задняя мозговая артерия, задние височные ветви 26
- Задняя мозговая артерия, шпорная ветвь 22
- Задняя мозговая артерия 31
- Задняя нижняя мозжечковая артерия 25

- Задняя соединительная артерия 7
- Зрительный нерв (ЧН II) 4
- Зрительный перекрест 41
- Лицевой нерв (ЧН VII) 14
- Мост 10
- Обонятельная луковичка 1
- Обонятельный тракт 40
- Островок 36
- Отводящий нерв (ЧН VI) 24
- Передняя и задняя нижние мозжечковые артерии 12
- Передняя мозговая артерия, глазничная ветвь 3
- Передняя мозговая артерия, полярная лобная ветвь 2
- Передняя мозговая артерия 39
- Передняя нижняя мозжечковая артерия 27

- Передняя соединительная артерия 42
- Передняя спинномозговая артерия 21
- Передняя хориоидальная артерия 32
- Подъязычный нерв (ЧН XII) 17
- Позвоночная артерия 23
- Преддверно-улитковый нерв (ЧН VIII) 13
- Спинномозговой нерв (С3) 20
- Средняя мозговая артерия, глазничные ветви 38
- Средняя мозговая артерия, островковые ветви 35
- Средняя мозговая артерия, полярные височные ветви 6
- Средняя мозговая артерия, ствол 34
- Средняя мозжечковая ножка, край отсечен 28
- Тройничный нерв (ЧН V), чувствительный корешок 11
- Языкоглоточный нерв (ЧН IX) 15

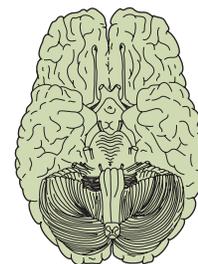

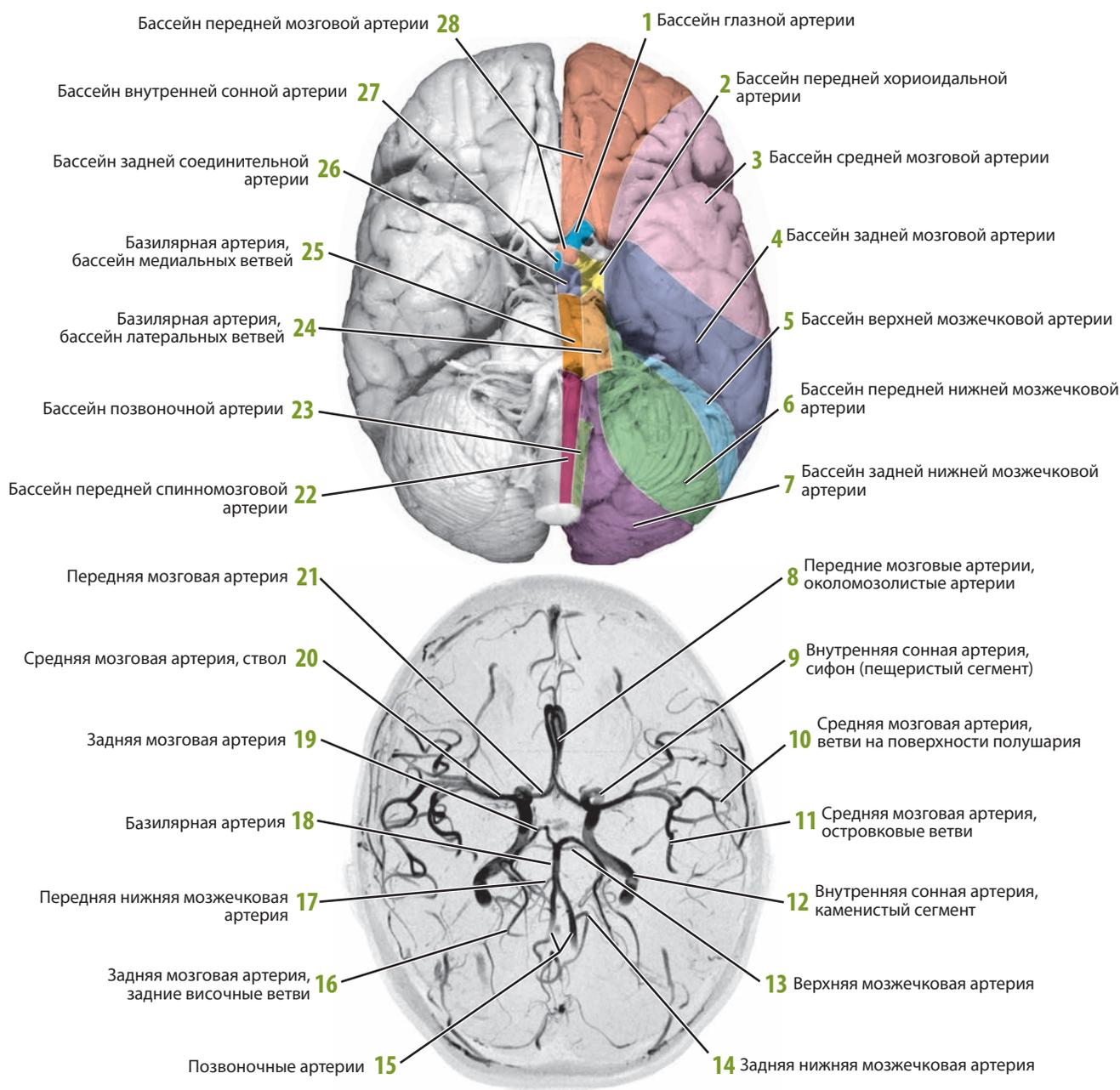

МР-ангиография

Базилярная артерия, бассейн латеральных ветвей **24**
 Базилярная артерия, бассейн медиальных ветвей **25**
 Базилярная артерия **18**
 Бассейн верхней мозжечковой артерии **5**
 Бассейн внутренней сонной артерии **27**
 Бассейн глазной артерии **1**
 Бассейн задней мозговой артерии **4**
 Бассейн задней нижней мозжечковой артерии **7**
 Бассейн задней соединительной артерии **26**
 Бассейн передней мозговой артерии **28**

Бассейн передней нижней мозжечковой артерии **6**
 Бассейн передней спинномозговой артерии **22**
 Бассейн передней хориоидальной артерии **2**
 Бассейн позвоночной артерии **23**
 Бассейн средней мозговой артерии **3**
 Верхняя мозжечковая артерия **13**
 Внутренняя сонная артерия, каменистый сегмент **12**
 Внутренняя сонная артерия, сифон (пещеристый сегмент) **9**
 Задняя мозговая артерия, задние височные ветви **16**

Задняя мозговая артерия **19**
 Задняя нижняя мозжечковая артерия **14**
 Передние мозговые артерии, околomosозлистые артерии **8**
 Передняя мозговая артерия **21**
 Передняя нижняя мозжечковая артерия **17**
 Позвоночные артерии **15**
 Средняя мозговая артерия, ветви на поверхности полушария **10**
 Средняя мозговая артерия, островковые ветви **11**
 Средняя мозговая артерия, ствол **20**



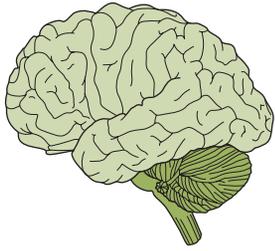

Ствол мозга, промежуточный мозг, базальные ганглии и мозжечок (1х) — переднелатеральная поверхность

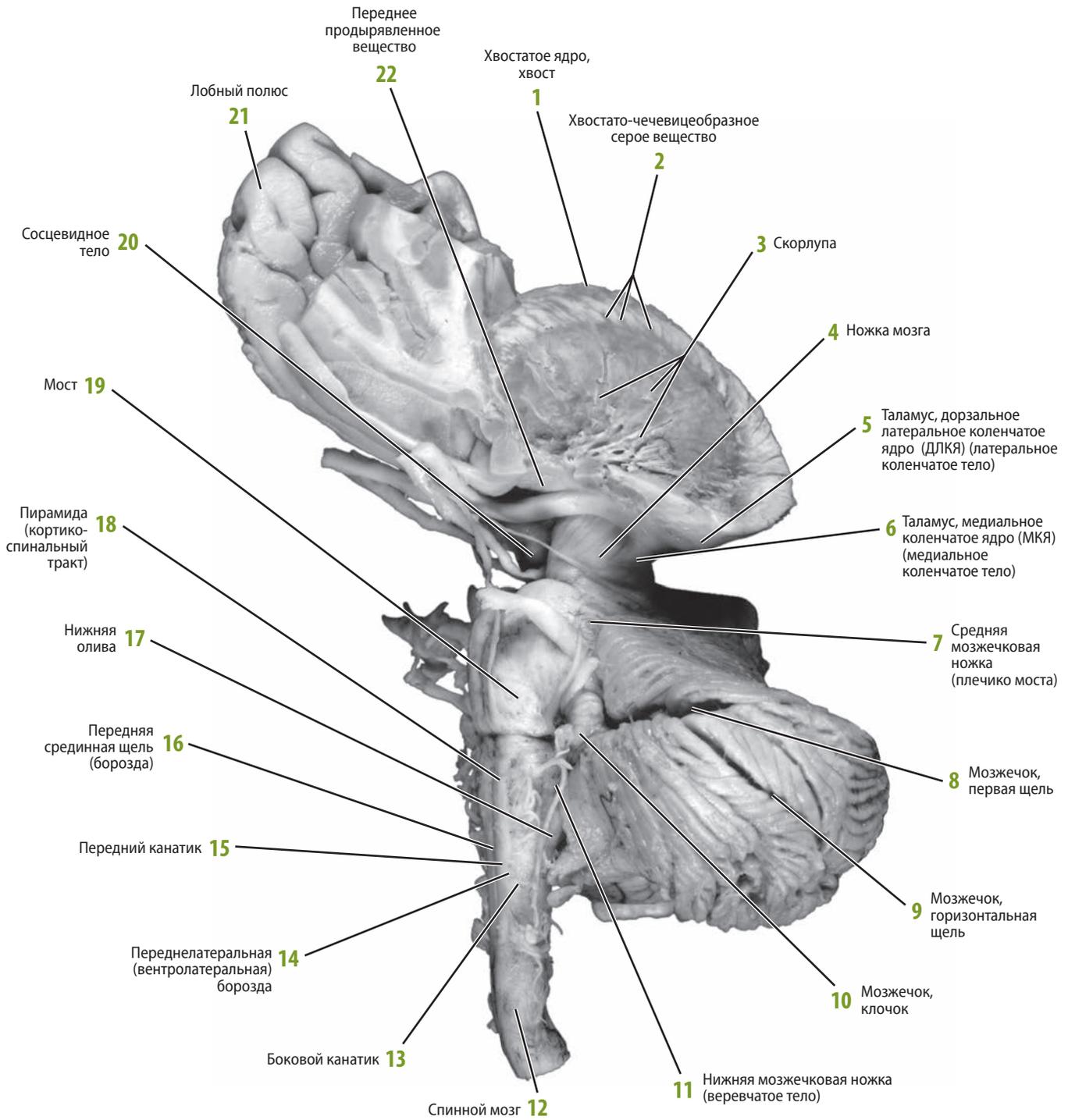

- Боковой канатик 13
- Лобный полюс 21
- Мозжечок, горизонтальная щель 9
- Мозжечок, клочок 10
- Мозжечок, первая щель 8
- Мост 19
- Нижняя мозжечковая ножка (веревчатое тело) 11
- Нижняя олива 17

- Ножка мозга 4
- Переднее продырявленное вещество 22
- Переднелатеральная (вентролатеральная) борозда 14
- Передний канатик 15
- Передняя срединная щель (борозда) 16
- Пирамида (кортико-спинальный тракт) 18
- Скорлупа 3
- Сосцевидное тело 20

- Спинной мозг 12
- Средняя мозжечковая ножка (плечико моста) 7
- Таламус, дорзальное латеральное колленчатое ядро (ДЛКЯ) (латеральное колленчатое тело) 5
- Таламус, медиальное колленчатое ядро (МКЯ) (медиальное колленчатое тело) 6
- Хвостатое ядро, хвост 1
- Хвостато-чечевицеобразное серое вещество 2

Ствол мозга, промежуточный мозг, базальные ганглии и мозжечок; артерии и черепные нервы (1х) — переднелатеральная поверхность



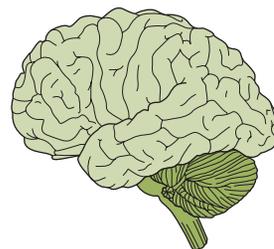

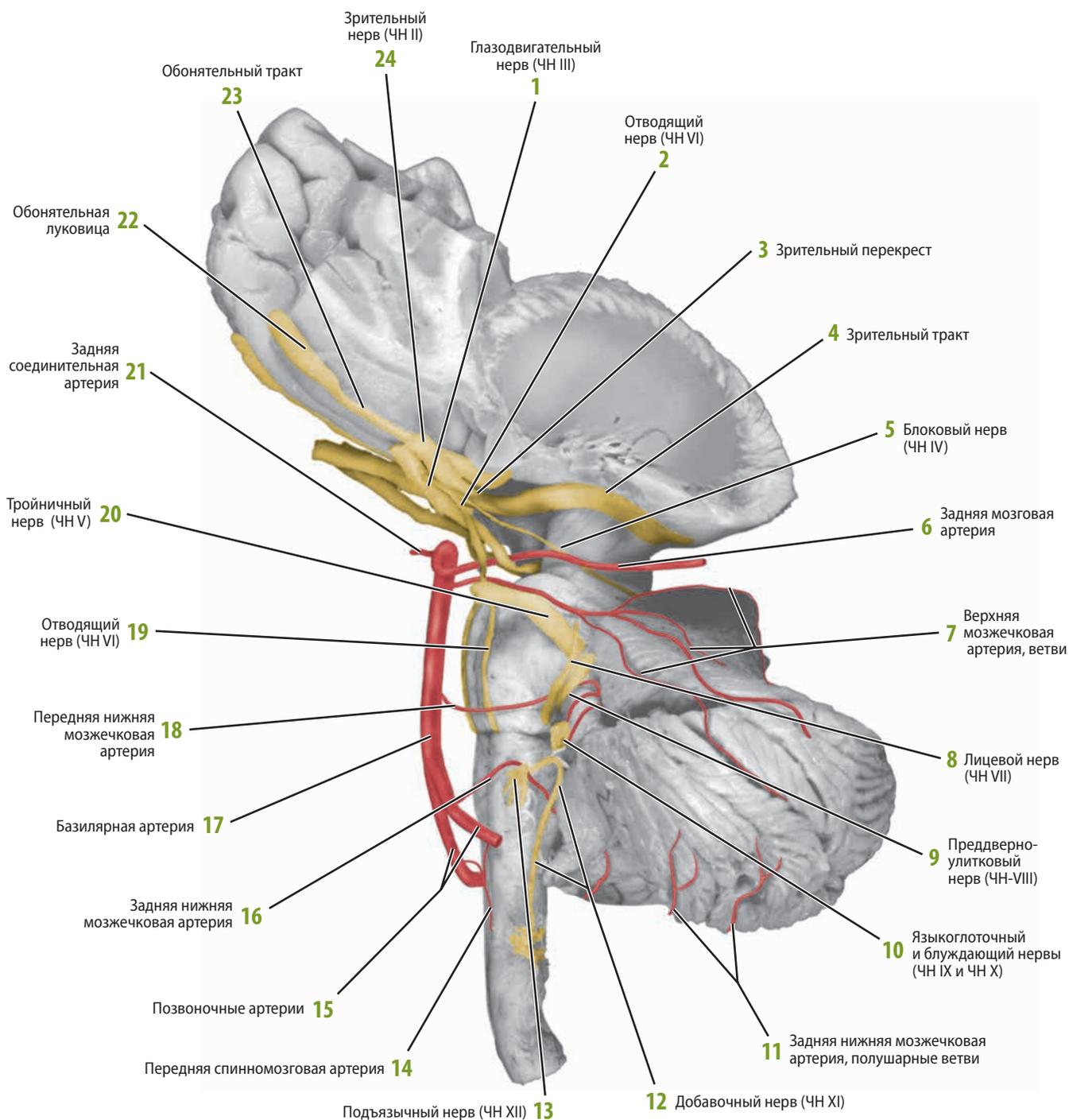

Базиллярная артерия 17
 Блоковый нерв (ЧН IV) 5
 Верхняя мозжечковая артерия, ветви 7
 Глазодвигательный нерв (ЧН III) 1
 Добавочный нерв (ЧН XI) 12
 Задняя мозговая артерия 6
 Задняя нижняя мозжечковая артерия, полушарные ветви 11

Задняя нижняя мозжечковая артерия 16
 Задняя соединительная артерия 21
 Зрительный нерв (ЧН II) 24
 Зрительный перекрест 3
 Зрительный тракт 4
 Лицевой нерв (ЧН VII) 8
 Обонятельная луковица 22
 Обонятельный тракт 23

Отводящий нерв (ЧН VI) 2, 19
 Передняя нижняя мозжечковая артерия 18
 Передняя спинномозговая артерия 14
 Подъязычный нерв (ЧН XII) 13
 Позвоночные артерии 15
 Преддверно-улитковый нерв (ЧН VIII) 9
 Тройничный нерв (ЧН V) 20
 Языкоглоточный и блуждающий нервы (ЧН IX и ЧН X) 10



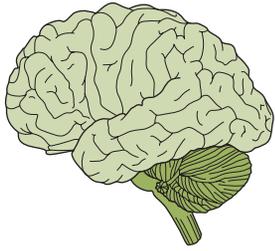

Ствол мозга, продолговатый мозг, базальные ганглии и мозжечок; бассейны кровоснабжения (1x) — переднелатеральная поверхность

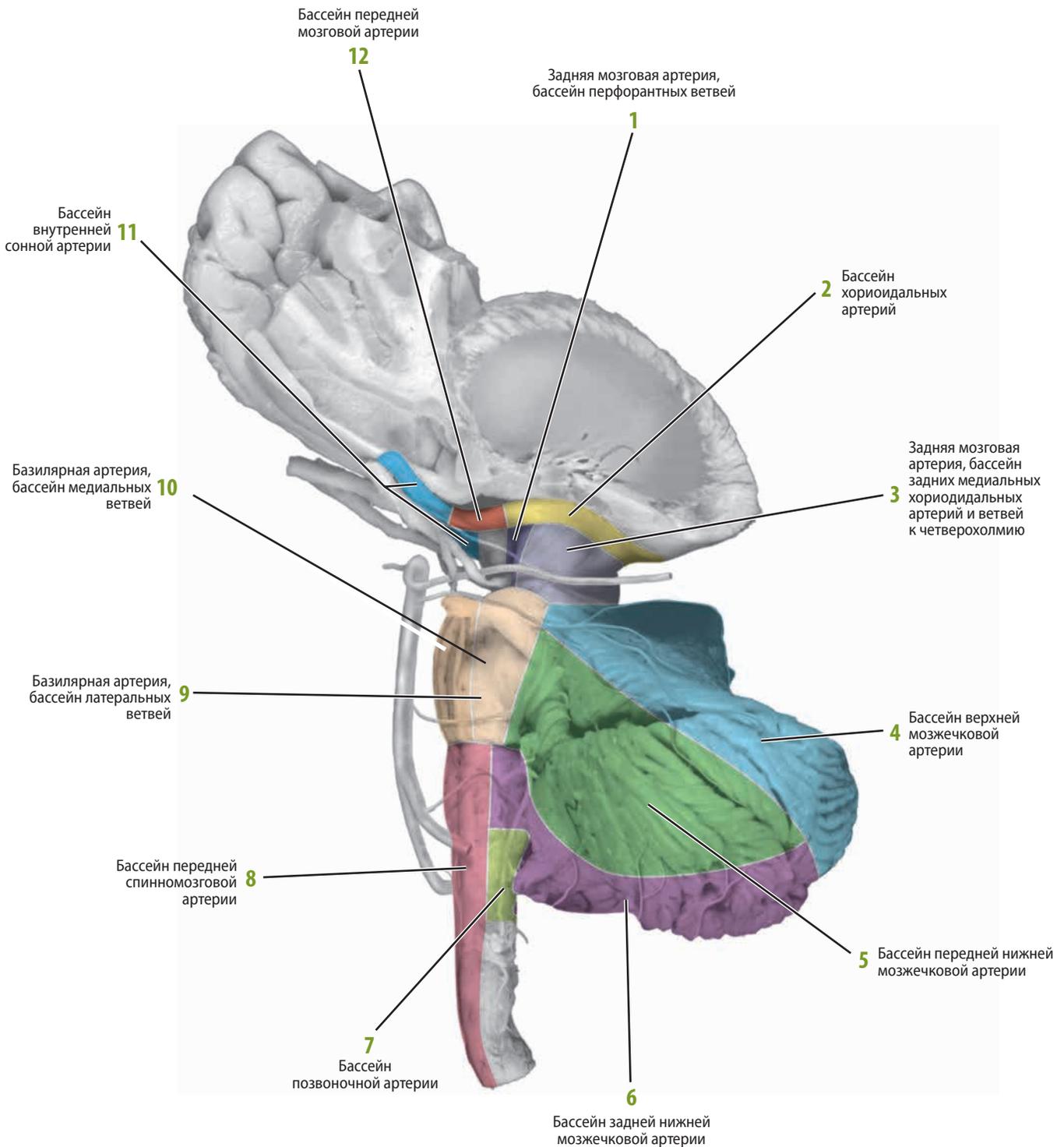

Базилярная артерия, бассейн латеральных ветвей 9
 Базилярная артерия, бассейн медиальных ветвей 10
 Бассейн верхней мозжечковой артерии 4
 Бассейн внутренней сонной артерии 11
 Бассейн задней нижней мозжечковой артерии 6

Бассейн передней мозговой артерии 12
 Бассейн передней нижней мозжечковой артерии 5
 Бассейн передней спинномозговой артерии 8
 Бассейн позвоночной артерии 7
 Бассейн хориоидальных артерий 2

Задняя мозговая артерия, бассейн задних медиальных хориоидальных артерий и ветвей к четверохолмию 3
 Задняя мозговая артерия, бассейн перфорантных ветвей 1

Ствол мозга, таламус и полосатое тело (1,5x) — передняя поверхность



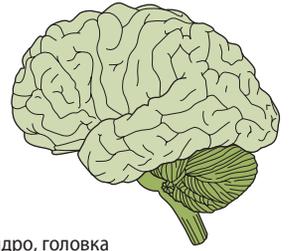

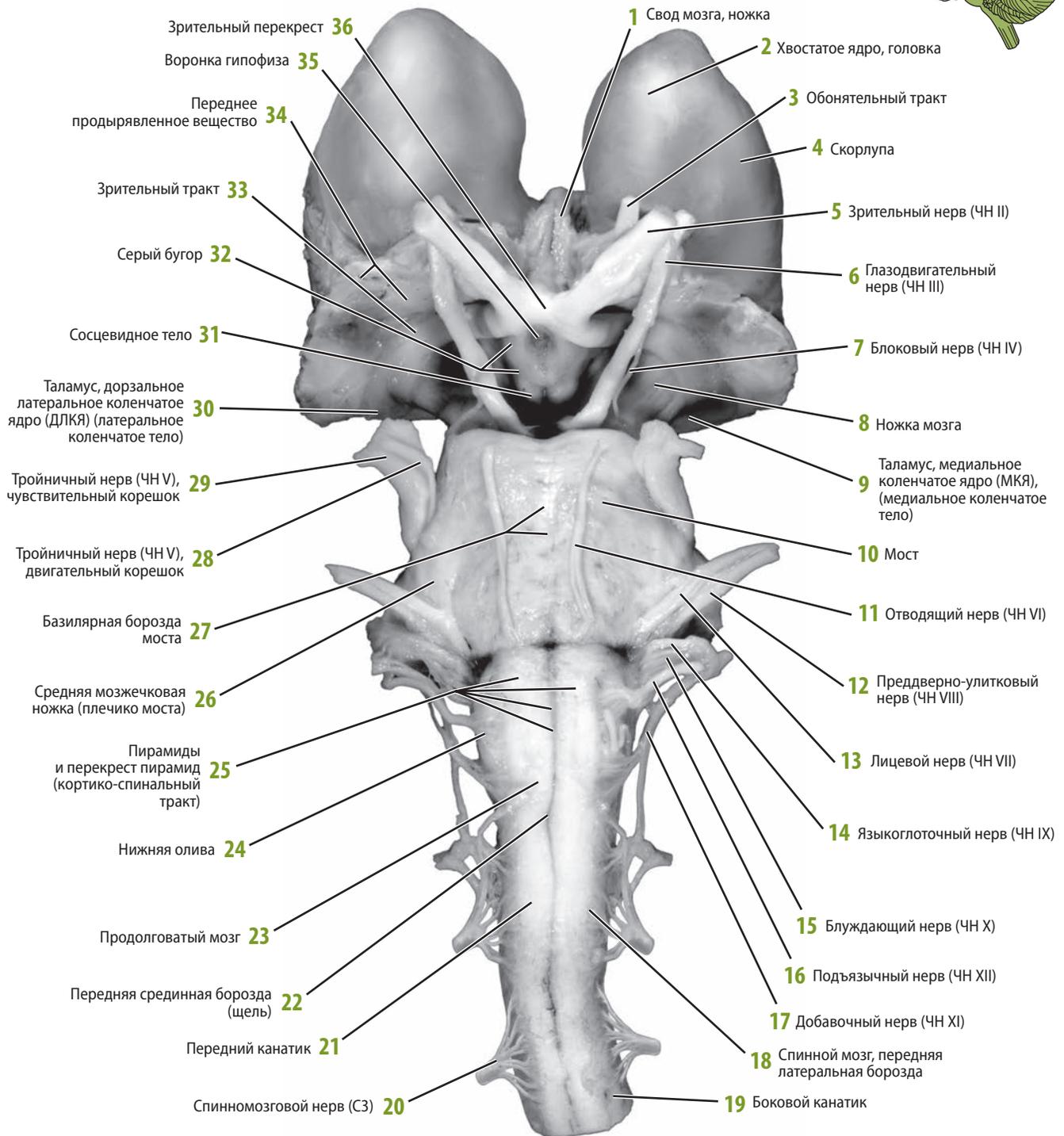

- Базиллярная борозда моста 27
- Блоковый нерв (ЧН IV) 7
- Блуждающий нерв (ЧН X) 15
- Боковой канатик 19
- Воронка гипофиза 35
- Глазодвигательный нерв (ЧН III) 6
- Добавочный нерв (ЧН XI) 17
- Зрительный нерв (ЧН II) 5
- Зрительный перекрест 36
- Зрительный тракт 33
- Лицевой нерв (ЧН VII) 13
- Мост 10
- Нижняя олива 24

- Ножка мозга 8
- Обонятельный тракт 3
- Отводящий нерв (ЧН VI) 11
- Переднее продырявленное вещество 34
- Передний канатик 21
- Передняя срединная борозда (щель) 22
- Пирамиды и перекрест (кортико-спинальный тракт) 25
- Подъязычный нерв (ЧН XII) 16
- Преддверно-улитковый нерв (ЧН VIII) 12
- Продолговатый мозг 23
- Свод мозга, ножка 1
- Серый бугор 32
- Скорлупа 4

- Сосцевидное тело 31
- Спинальный нерв (С3) 20
- Средняя мозжечковая ножка (плечико моста) 26
- Таламус, дорзальное латеральное колленчатое ядро (ДЛКЯ) (латеральное колленчатое тело) 30
- Таламус, медиальное колленчатое ядро (МКЯ), (медиальное колленчатое тело) 9
- Тройничный нерв (ЧН V), двигательный корешок 28
- Тройничный нерв (ЧН V), чувствительный корешок 29
- Хвостатое ядро, головка 2
- Языкоглоточный нерв (ЧН IX) 14



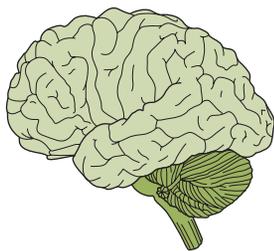

Ствол мозга, таламус и полосатое тело (1,5x) — задняя поверхность

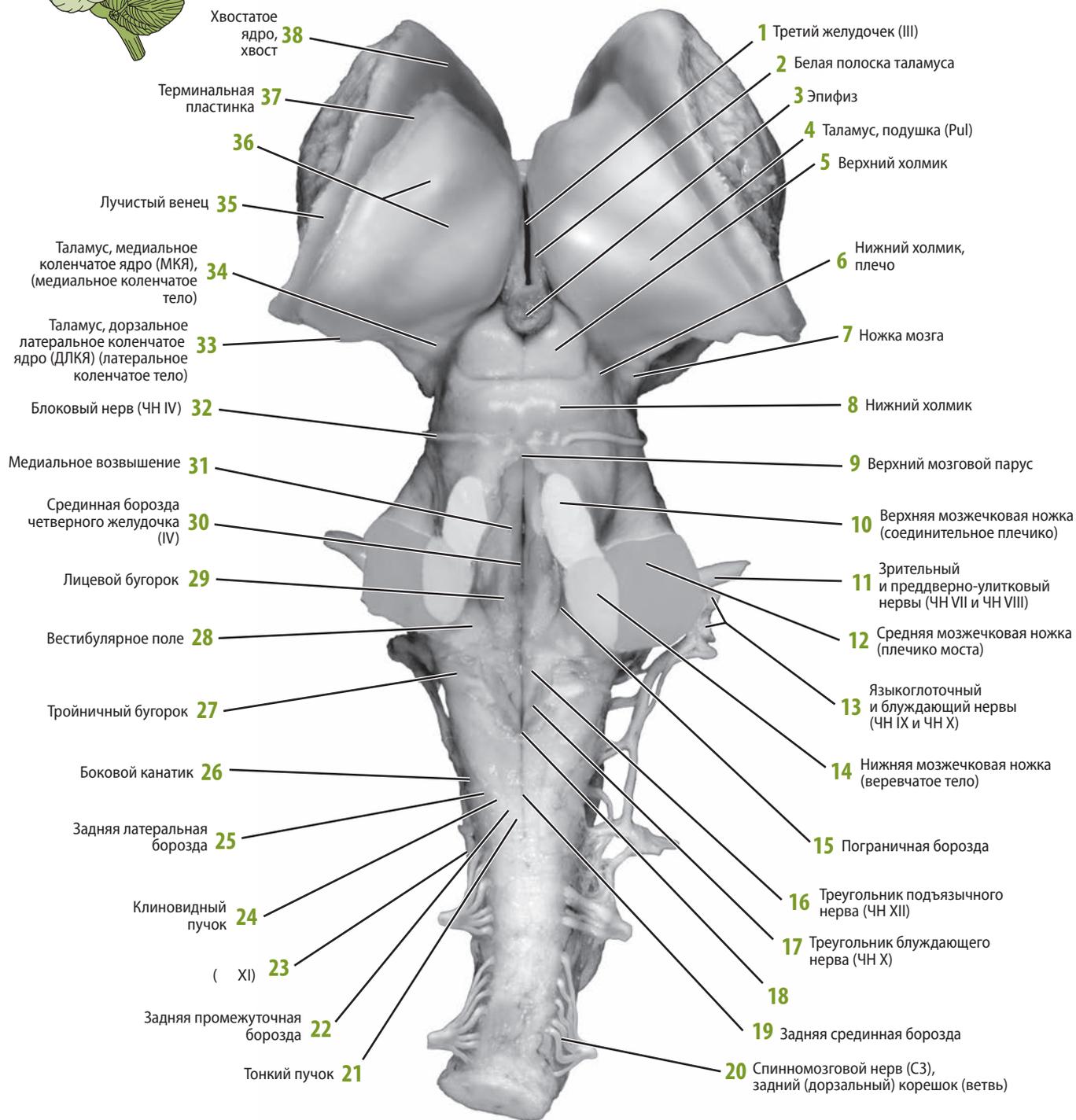

- Белая полоска таламуса **2**
- Блоковый нерв (ЧН IV) **32**
- Боковой канатик **26**
- Верхний мозговой парус **9**
- Верхний холмик **5**
- Верхняя мозжечковая ножка (соединительное плечико) **10**
- Вестибулярное поле **28**
- Добавочный нерв (ЧН XI) **23**
- Задняя латеральная борозда **25**
- Задняя промежуточная борозда **22**
- Задняя срединная борозда **19**
- Зрительный и преддверно-улитковый нн. (ЧН VII и ЧН VIII) **11**
- Клиновидный пучок **24**
- Лицевой бугорок **29**

- Лучистый венец **35**
- Медиальное возвышение **31**
- Нижний холмик, плечо **6**
- Нижний холмик **8**
- Нижняя мозжечковая ножка (веревчатое тело) **14**
- Ножка мозга **7**
- Пограничная борозда **15**
- Преграда **18**
- Спинномозговой нерв (С3), задний (дорзальный) корешок (ветвь) **20**
- Срединная борозда четверного желудочка (IV) **30**
- Средняя мозжечковая ножка (плечико моста) **12**
- Таламус, дорзальное латеральное коленчатое ядро (ДЛКЯ) (латеральное коленчатое тело) **33**

- Таламус, медиальное коленчатое ядро (МКЯ), (медиальное коленчатое тело) **34**
- Таламус, подушка (Pul) **4**
- Таламус **36**
- Терминальная пластинка **37**
- Тонкий пучок **21**
- Третий желудочек (III) **1**
- Треугольник блуждающего нерва (ЧН X) **17**
- Треугольник подъязычного нерва (ЧН XII) **16**
- Тройничный бугорок **27**
- Хвостатое ядро, хвост **38**
- Эпифиз **3**
- Языкоглоточный и блуждающий нервы (ЧН IX и ЧН X) **13**

Ствол мозга, таламус и полосатое тело (1,5x) — латеральная поверхность



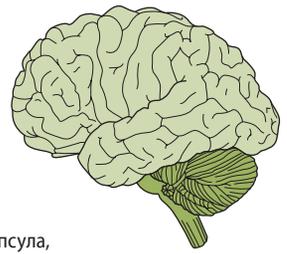

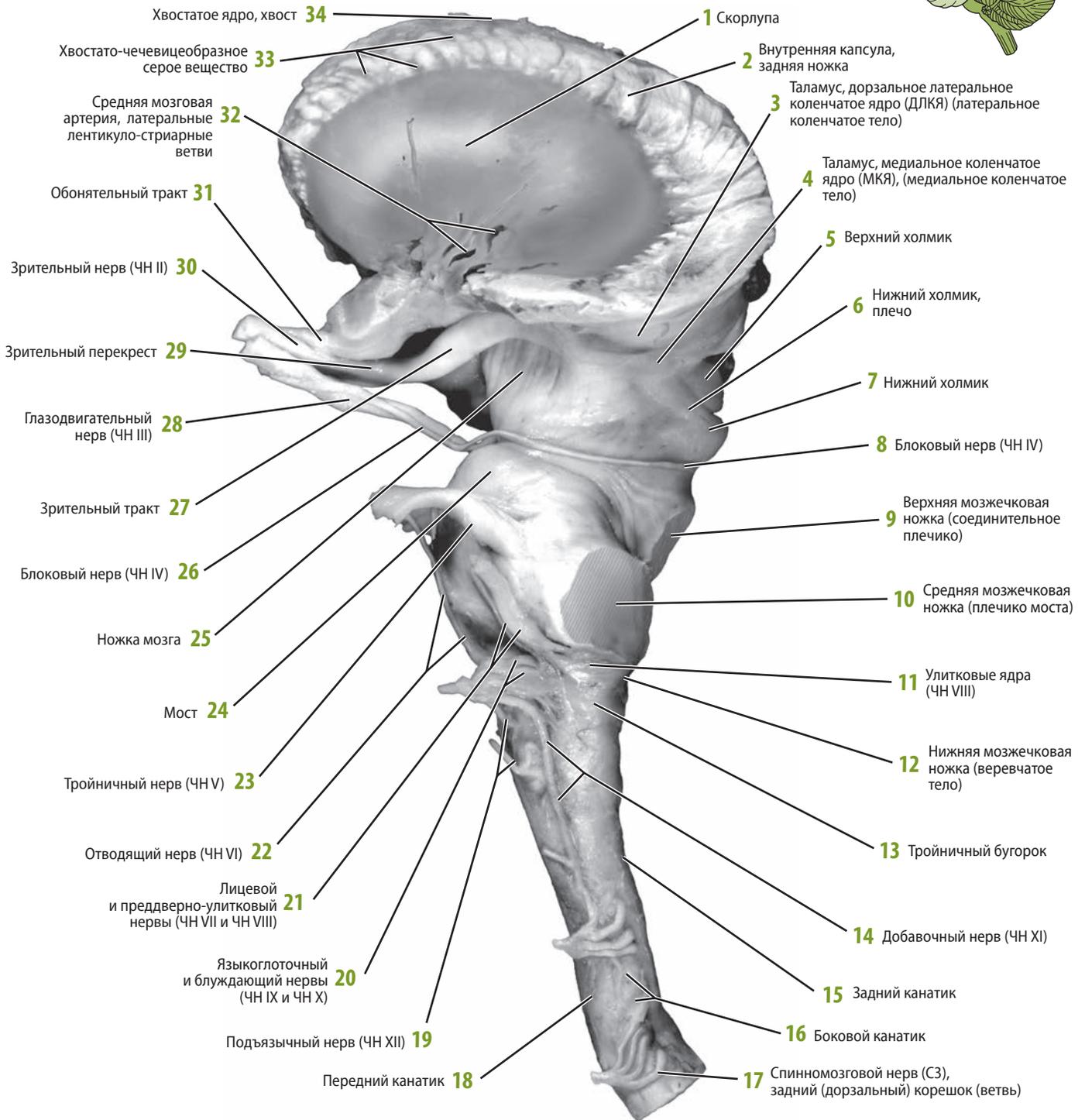

Блоковый нерв (ЧН IV) **8, 26**
 Боковой канатик **16**
 Верхний холмик **5**
 Верхняя мозжечковая ножка (соединительное плечико) **9**
 Внутренняя капсула, задняя ножка **2**
 Глазодвигательный нерв (ЧН III) **28**
 Добавочный нерв (ЧН XI) **14**
 Задний канатик **15**
 Зрительный нерв (ЧН II) **30**
 Зрительный перекрест **29**
 Зрительный тракт **27**
 Лицевой и преддверно-улитковый нервы (ЧН VII и ЧН VIII) **21**
 Мост **24**

Нижний холмик, плечо **6**
 Нижний холмик **7**
 Нижняя мозжечковая ножка (веревчатое тело) **12**
 Ножка мозга **25**
 Обонятельный тракт **31**
 Отводящий нерв (ЧН VI) **22**
 Передний канатик **18**
 Подъязычный нерв (ЧН XII) **19**
 Скорлупа **1**
 Спинномозговой нерв (С3), задний (дорзальный) корешок (ветвь) **17**
 Средняя мозговая артерия, латеральные лентико-стриарные ветви **32**

Средняя мозжечковая ножка (плечико моста) **10**
 Таламус, дорзальное латеральное колленчатое ядро (ДЛКЯ) (латеральное колленчатое тело) **3**
 Таламус, медиальное колленчатое ядро (МКЯ), (медиальное колленчатое тело) **4**
 Тройничный бугорок **13**
 Тройничный нерв (ЧН V) **23**
 Улитковые ядра (ЧН VIII) **11**
 Хвостатое ядро, хвост **34**
 Хвостато-чечевицеобразное серое вещество (ЧН IX и ЧН X) **20**